

# Lesión expansiva de seno frontal por Linfoma de células B gigantes

Autores: Lombardi, Natalia – Lorenzo Mariano  
Fundación Neurocientífica Argentina

**Introducción:** Son lesiones que crecen en el seno frontal, las cuales se presentan dependiendo del tamaño con síntomas inespecíficos, pudiéndose manifestar con tumoración en partes blandas, obstrucción nasal, rinorrea, epistaxis, sinusitis, diplopía, exoftalmos y proptosis.

**Objetivo:** presentar un caso clínico de presentación inicial de Linfoma difuso de células B mediante lesión expansiva frontal originada en seno frontal

**Materiales y métodos:** Paciente femenina, 72 años de edad, tumoración frontal interciliar con expansión a párpado superior izquierdo con ptosis palpebral de 5 meses de evolución asociada diplopía y lagrimeo en ojo izquierdo.



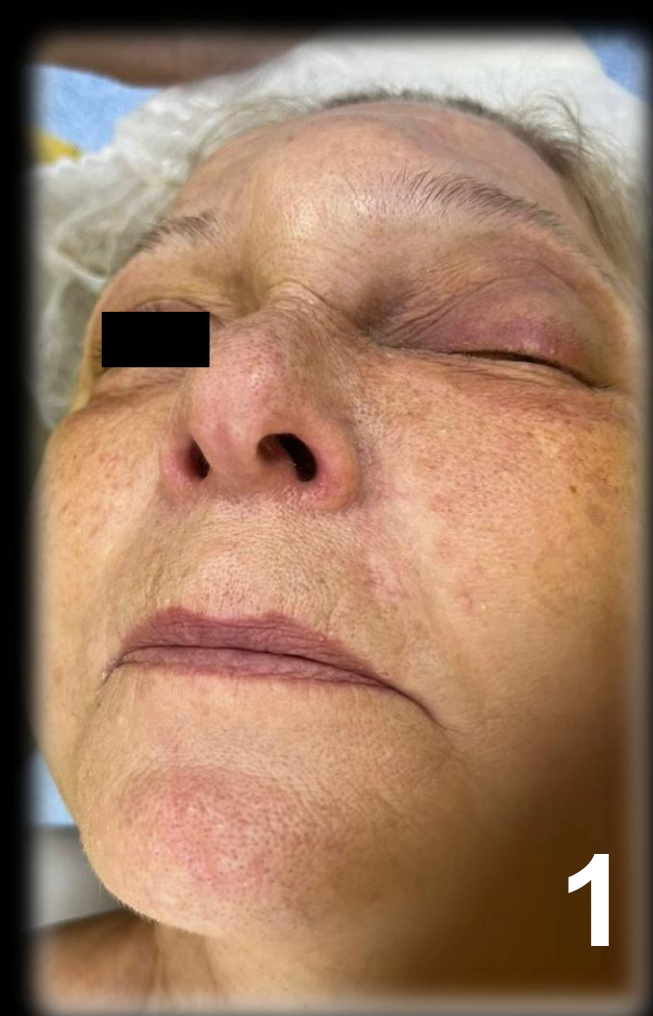

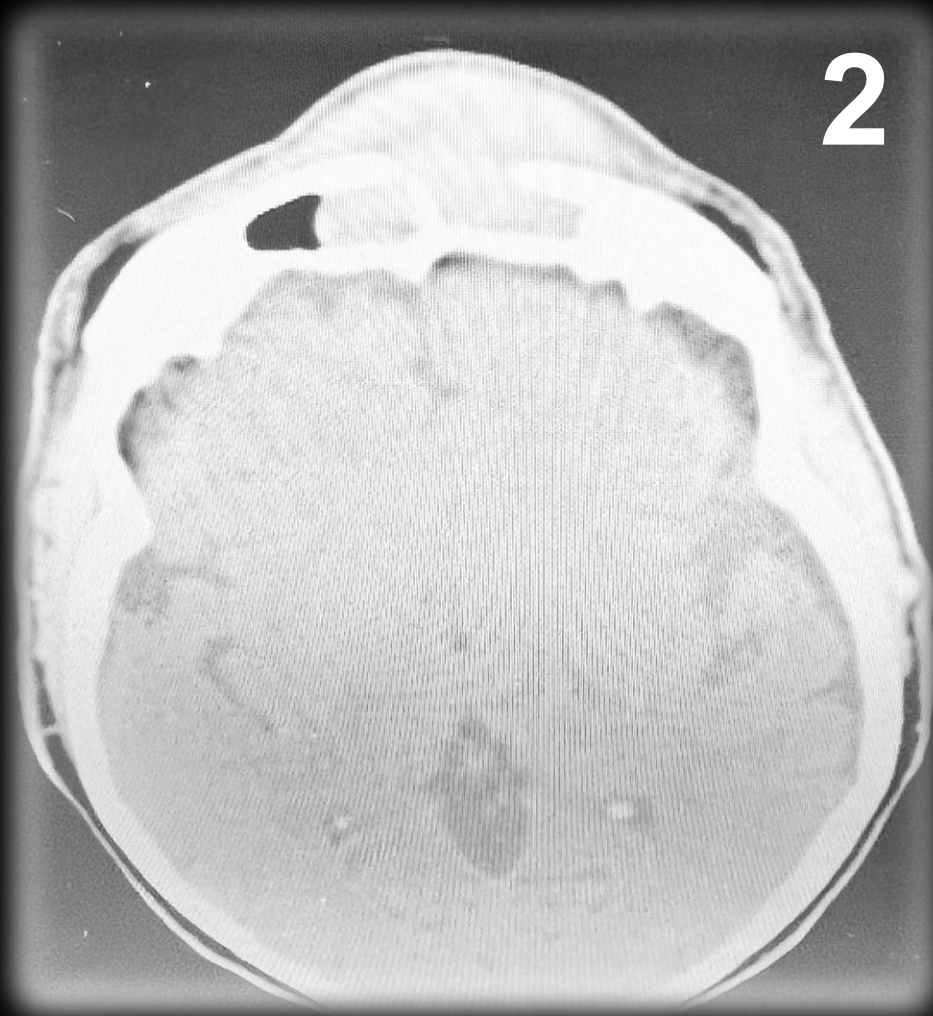

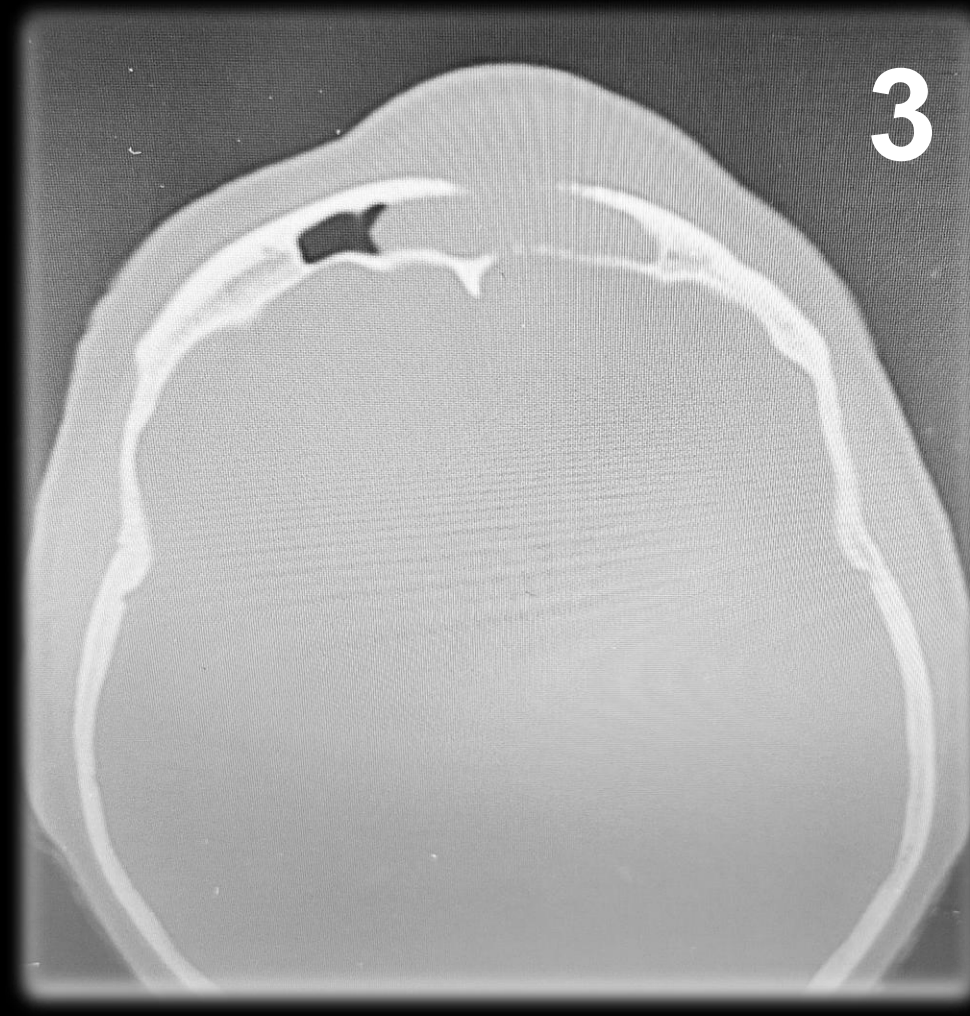

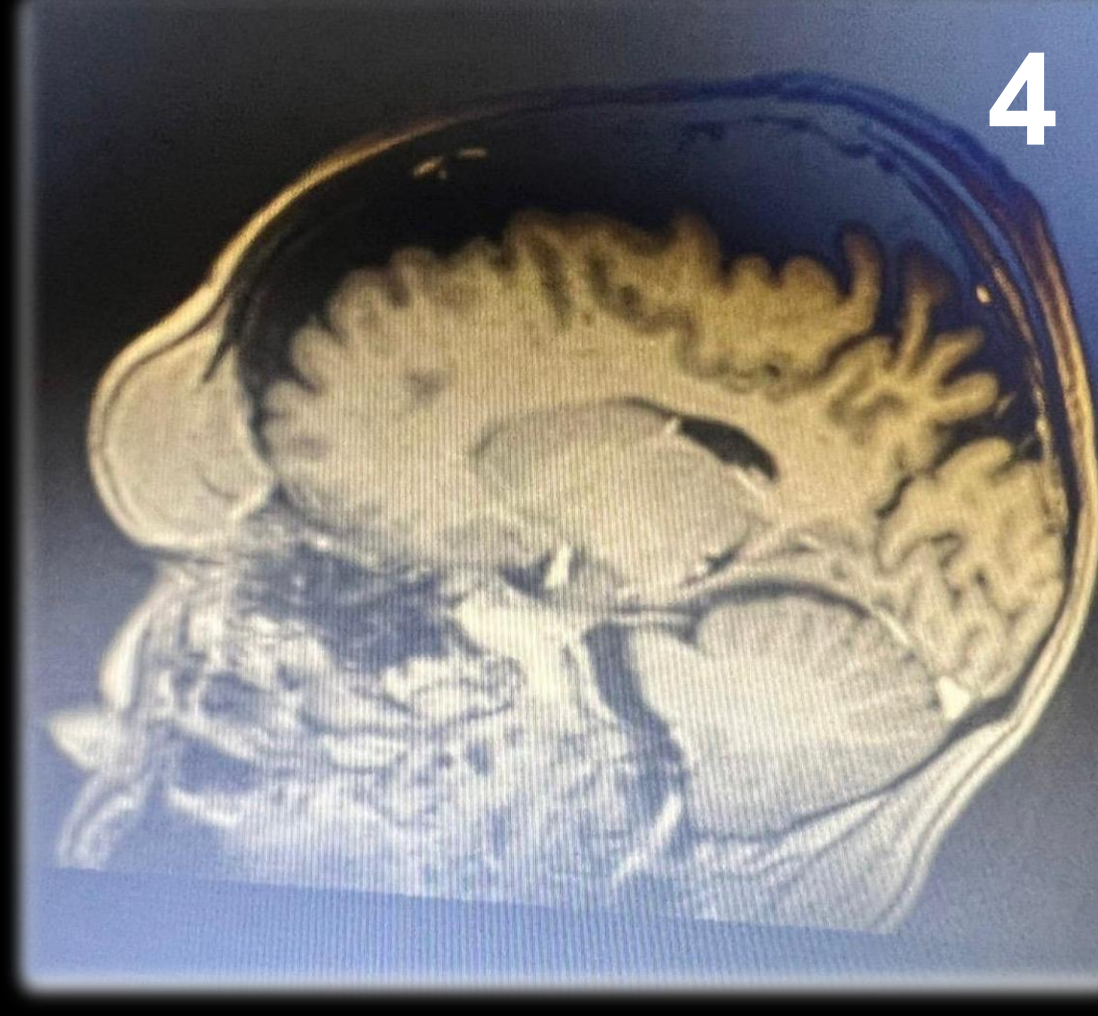

1) Tumoración frontal/ptosis palpebral 2 Y 3) TAC Masa solida expansiva en seno frontal, con erosión de ambas tablas 4) RMI: hipointensa en T1 con realce heterogéneo



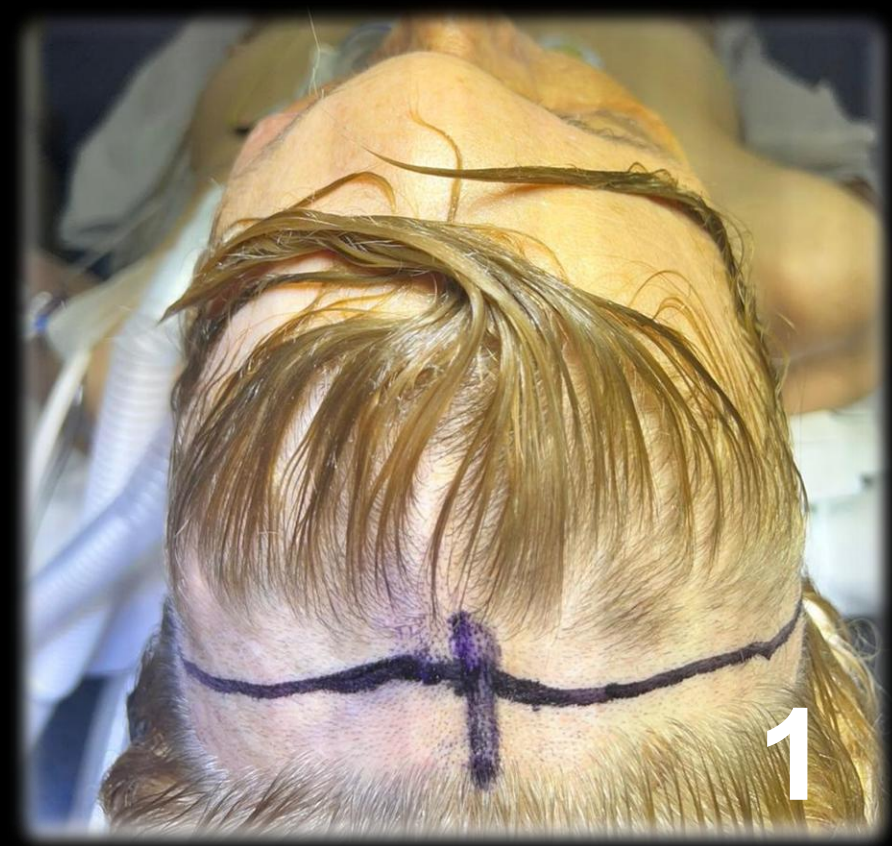

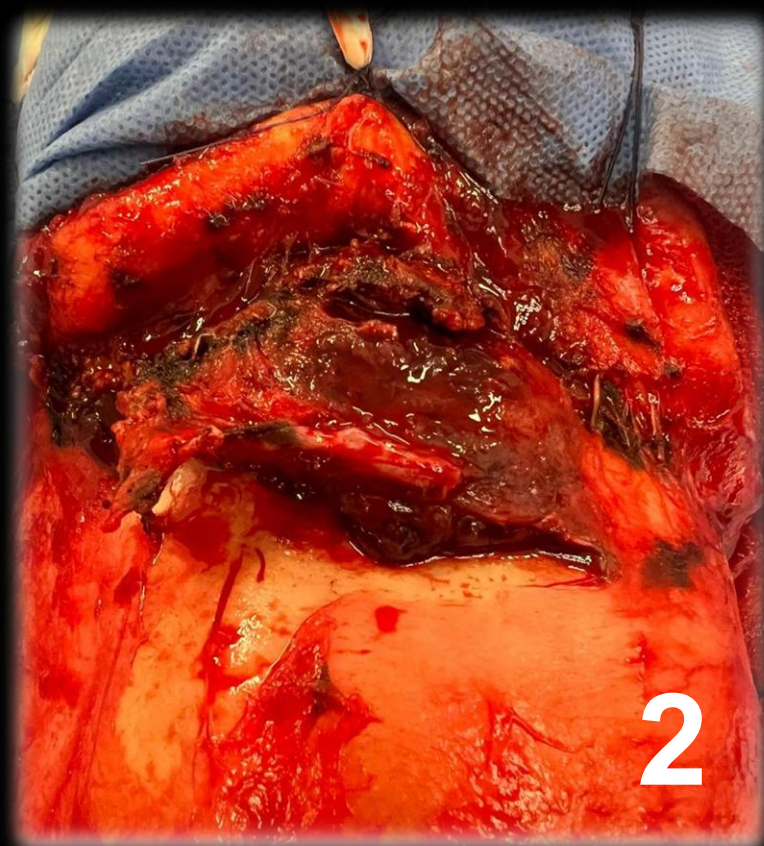

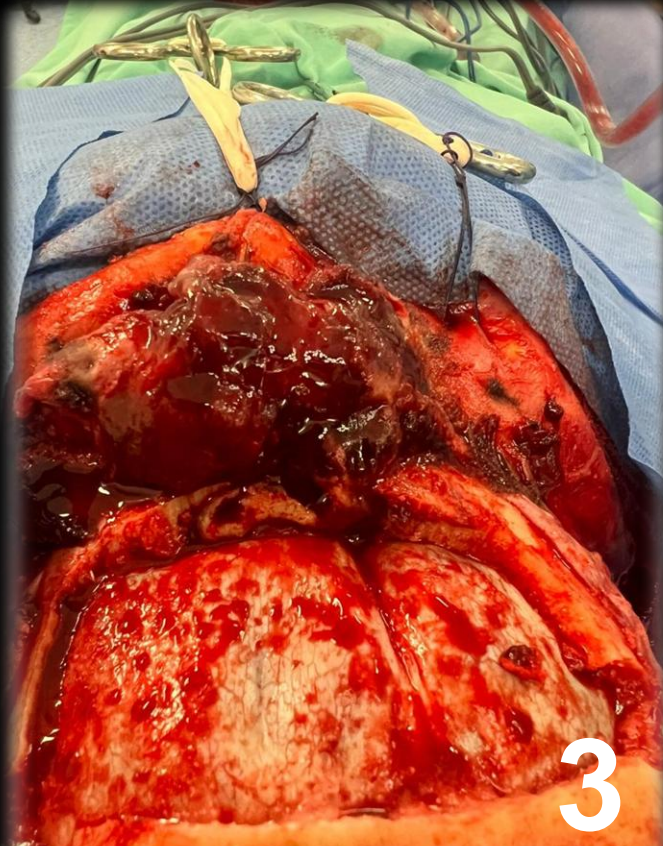

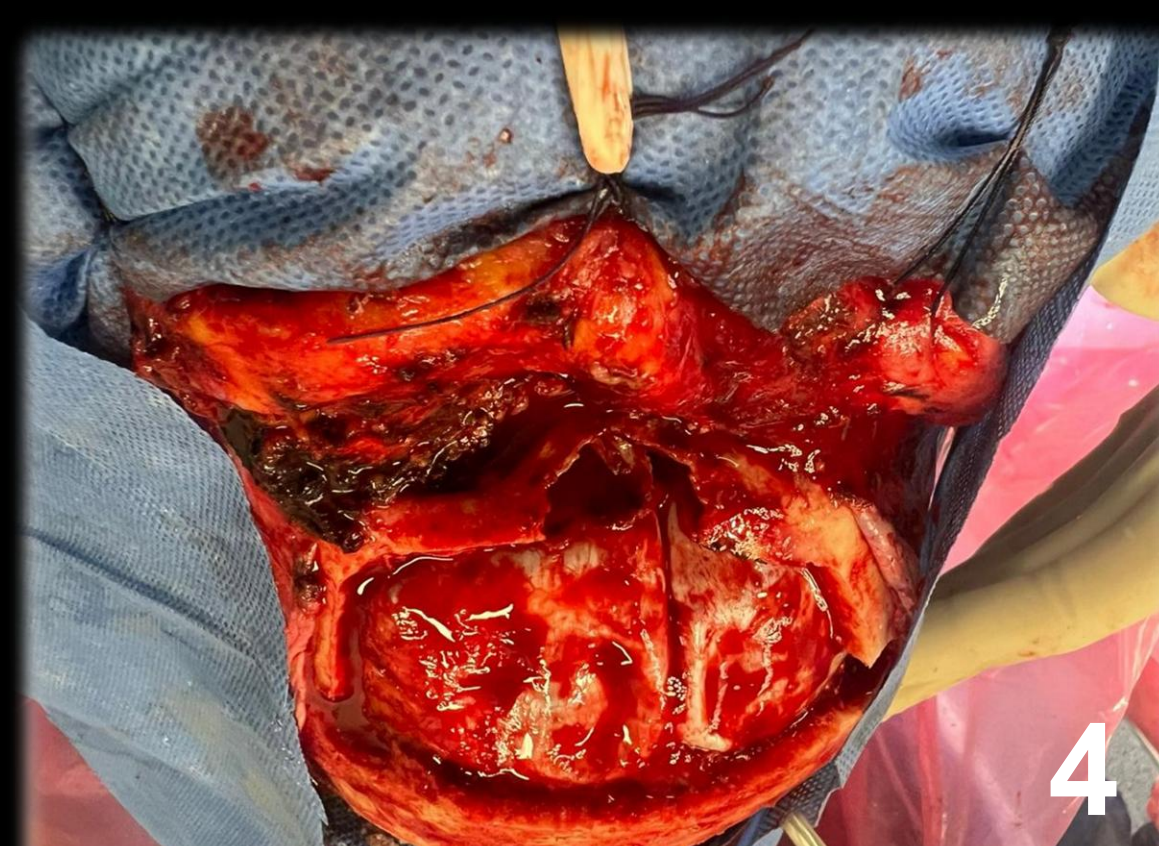

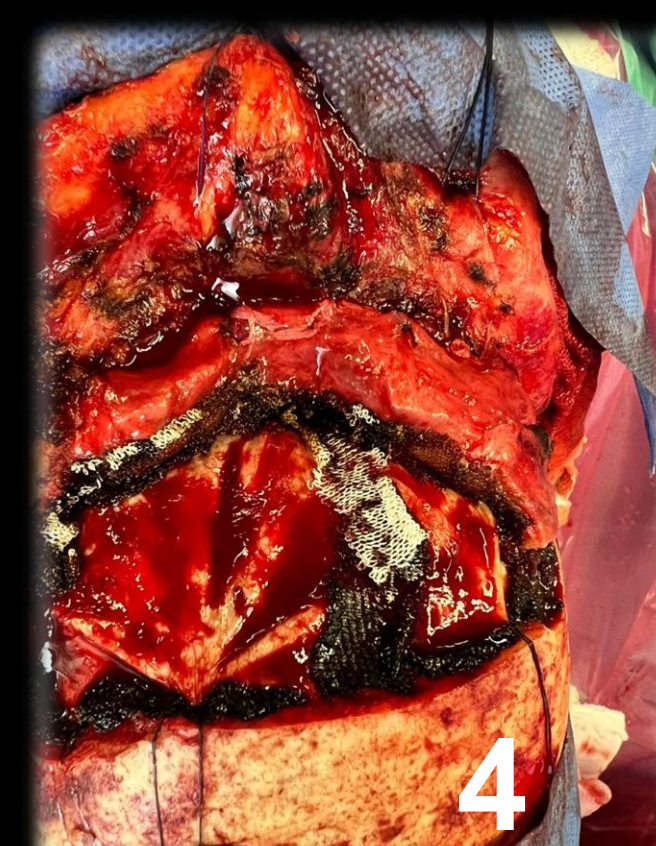

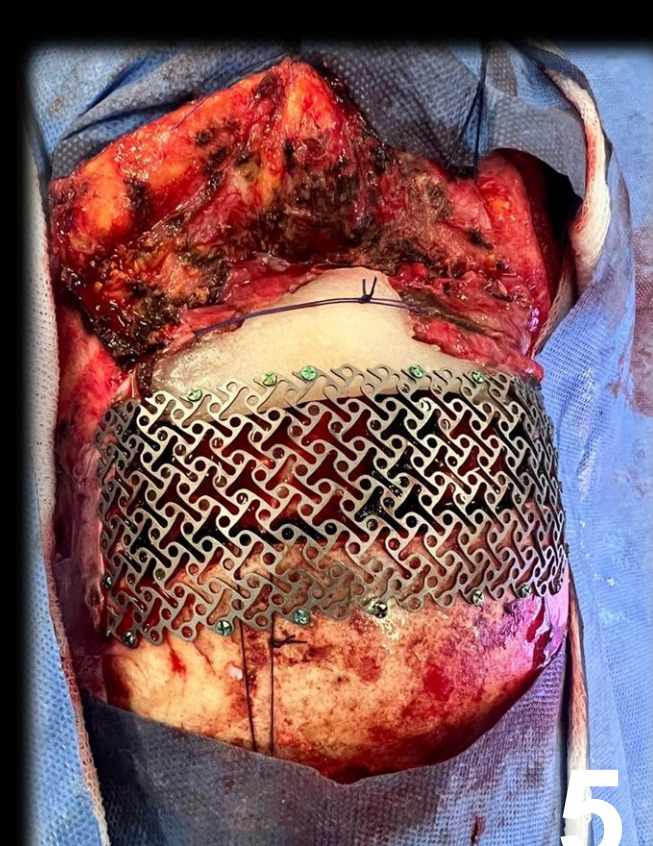

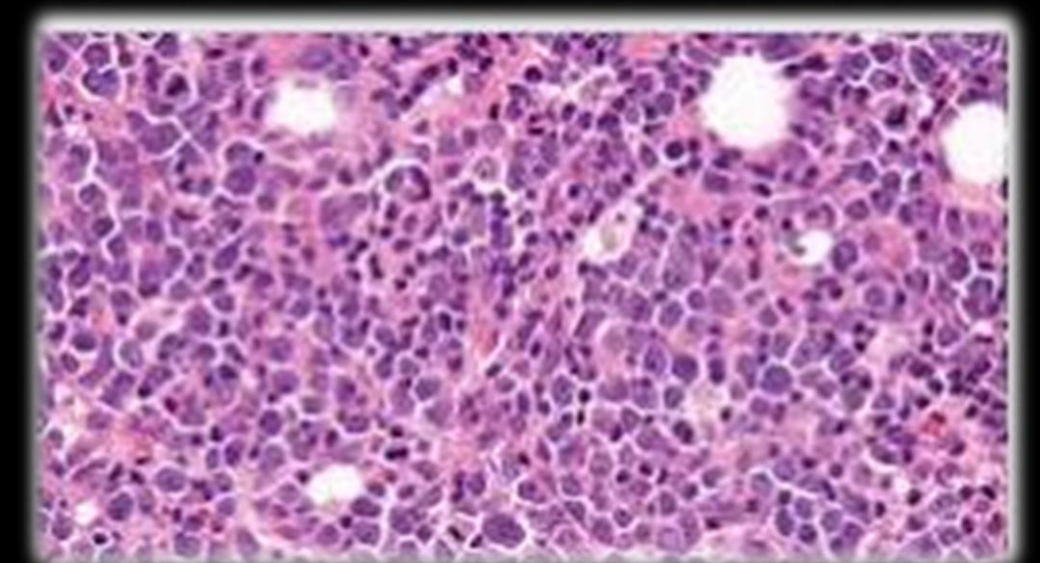

1) Abordaje bicoronal 2) Lesión rojiza con erosión ósea 3) Craneotomía con exéresis tumoral 4) Cranealización de seno frontal 5) Craneoplastía 6) Anatomía patológica: Linfoma B difuso de células grandes.



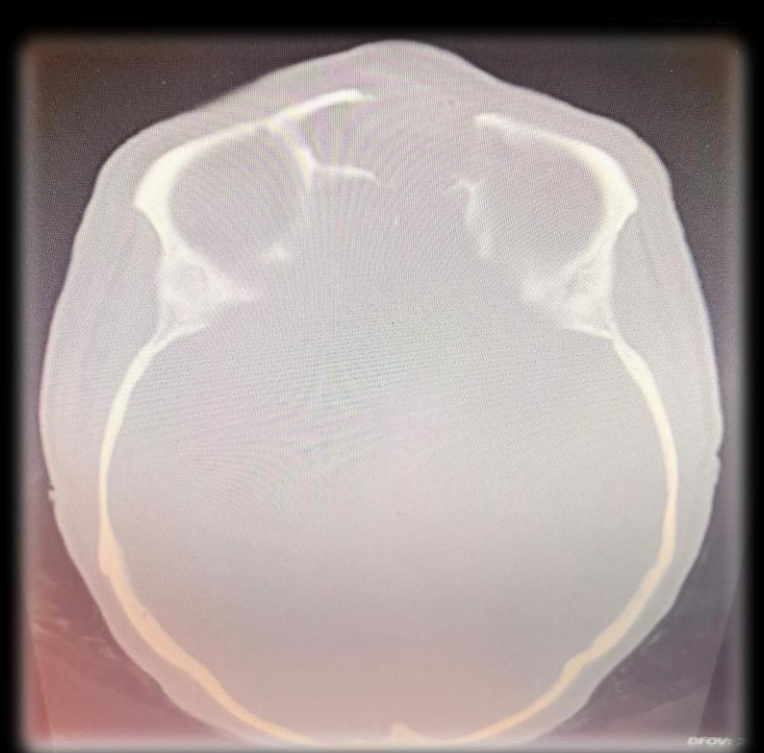

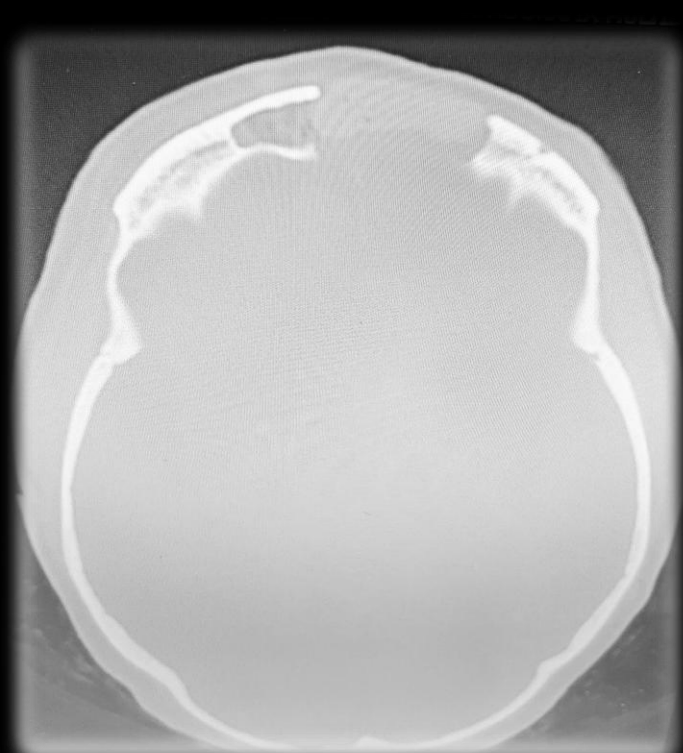

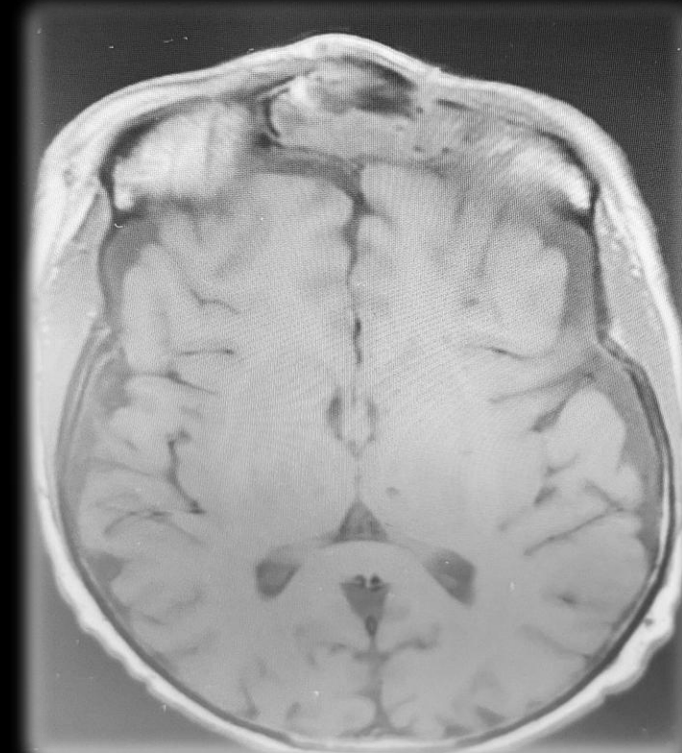

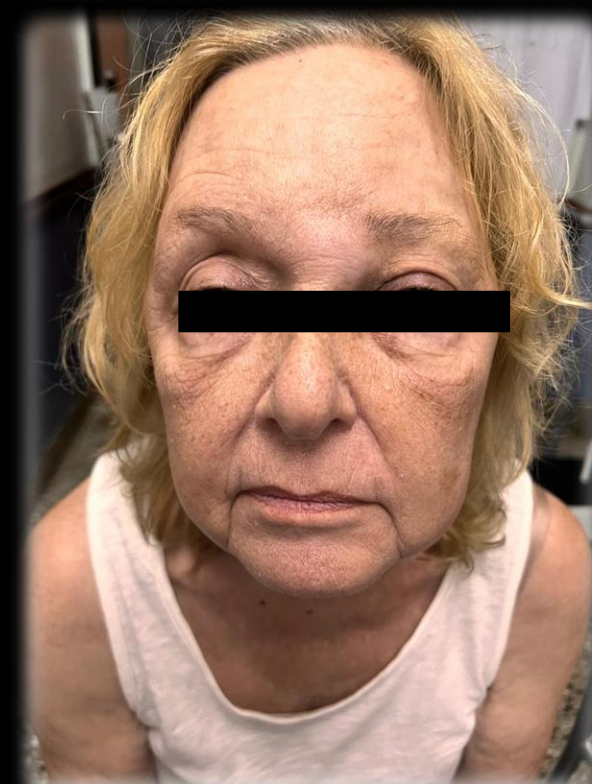

Paciente derivado a onco-hematología  
Tratamiento: quimioterapia protocolo CHOP +TIT (continua en tratamiento 8vo mes)

## **Discusión:**

Los linfomas primarios del SCN tiene baja incidencia entre 1-2 % de los tumores intracraneano, siendo el seno frontal una localización infrecuente. Debe tenerse en cuenta como diagnostico diferencial con mucocelo, osteomas, meningiomas y metástasis. El tratamiento combina la resección quirúrgica para diagnóstico y descompresión asociado a quimioterapia sistémica.

## **Conclusión:**

Los LNH que afectan principalmente el seno frontal son poco frecuentes, ya que generalmente representan la extensión secundaria de neoplasias malignas originadas en otros senos paranasales. El tratamiento multidisciplinario entre neurocirugía, anatomía patológica y oncohematología es clave para un tratamiento exitoso.